

Juega y aprende

A continuación, encontrarás algunas actividades que te permitirán aplicar los conocimientos que adquiriste en este capítulo; colorea, completa, dibuja y aprende jugando.



1. Colorea y escribe

Escribe cada una de las partes del espermatozoide y del oocito señaladas en las figuras; colorea cada una de ellas con un color diferente y escríbele una característica fisiológica.



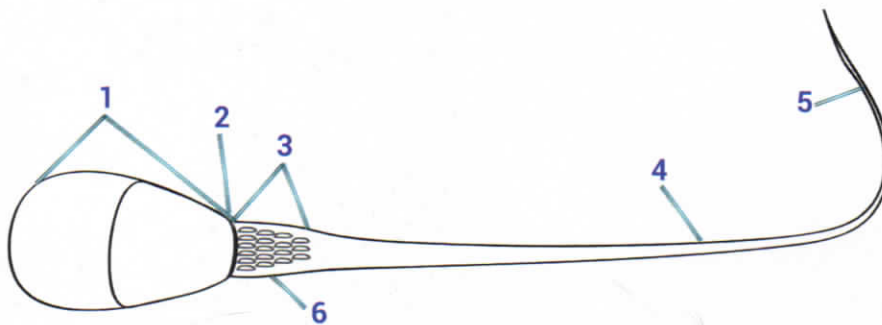

1. _____

2. _____

3. _____

4. _____

5. _____

6. _____

1. _____

2. _____

3. _____

4. _____

5. _____

6. _____

7. _____

8. _____



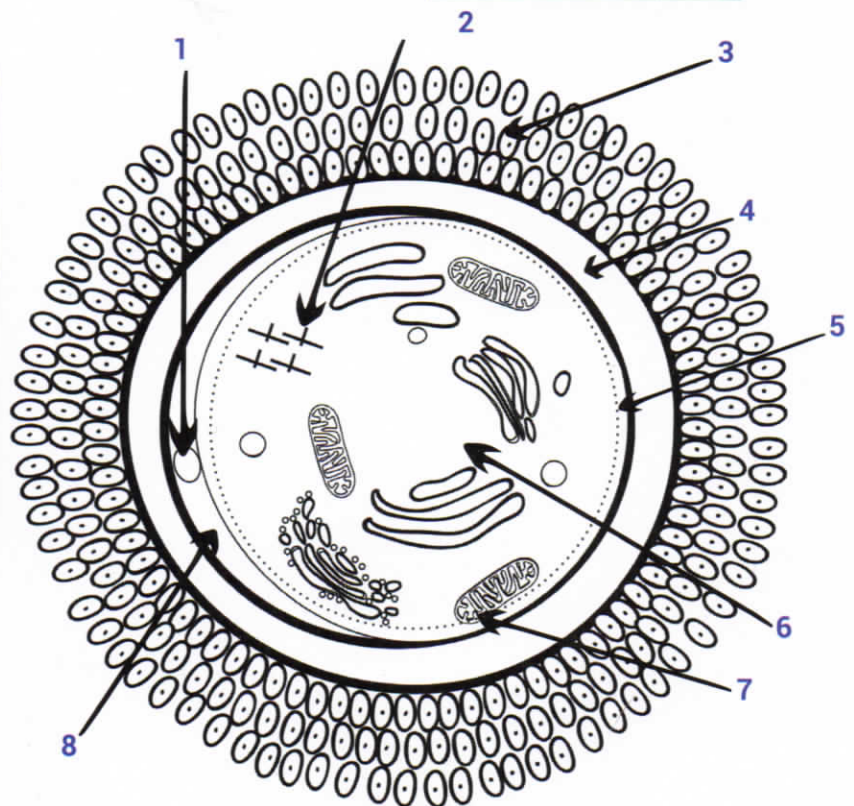

2. Identifica, escribe, dibuja y colorea

Identifica las estructuras embrionarias que encontrarás a continuación y asígnales a cada una de ellas un nombre. Adicionalmente, completa aquellas que consideres les haga falta algún detalle y dibújalo. Finalmente, pinta con un color diferente la zona pelúcida, las blastómeras, el embrioblasto y el trofoblasto.



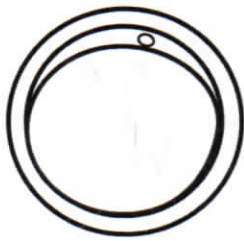

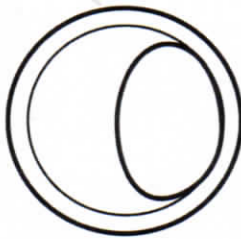

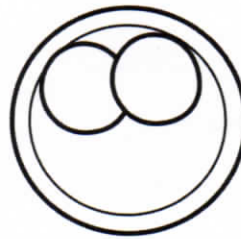

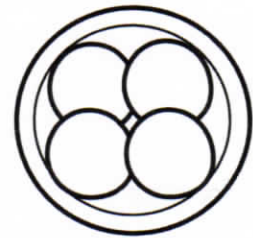

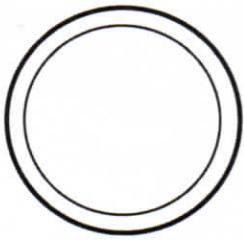

3. Identifica, colorea y completa

En la siguiente gráfica, encontrarás un disco trilaminar; identifica las tres capas de tejido que lo componen. Posteriormente, colorea cada una de ellas con un color diferente que las identifique. Finalmente, completa el cuadro que encontrarás, escribiendo el nombre de al menos tres tejidos que se formarán a partir de cada una de estas capas.



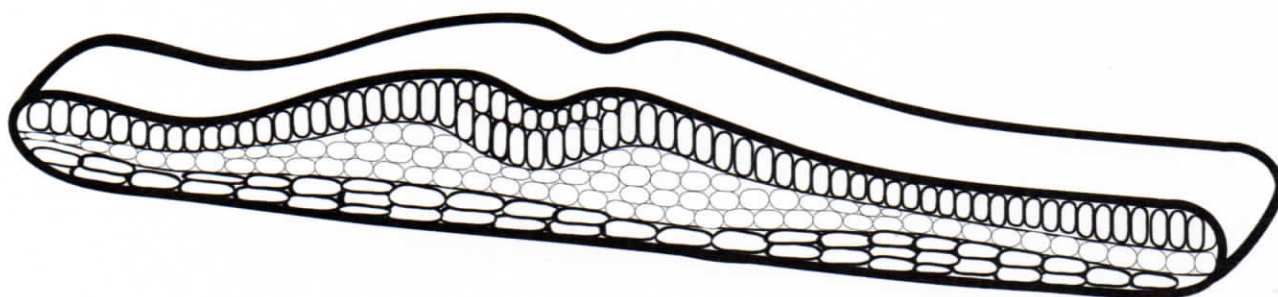

Disco germinativo trilaminar	
Nombre	Tejidos

4. Identifica, colorea y argumenta

A continuación, encontrarás una figura en tamaño real; coloréala de un color rosado claro, y utiliza las herramientas para determinar su edad aproximada. Argumenta tu respuesta, definiendo si es un embrión o un feto, de acuerdo a las características de desarrollo que encuentres en él.

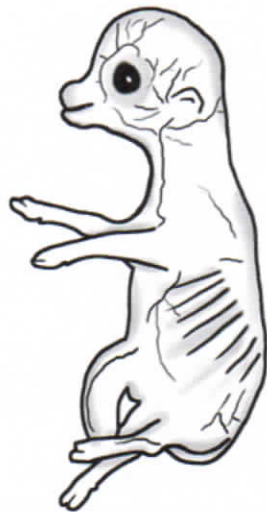

La figura corresponde a un:
A. Embrión
B. Feto

Argumenta:

5. Busca, colorea y escribe

Identifica y colorea con un color diferente el cotiledón y la carúncula; además, escribe el nombre de la estructura que conforman y su función principal.



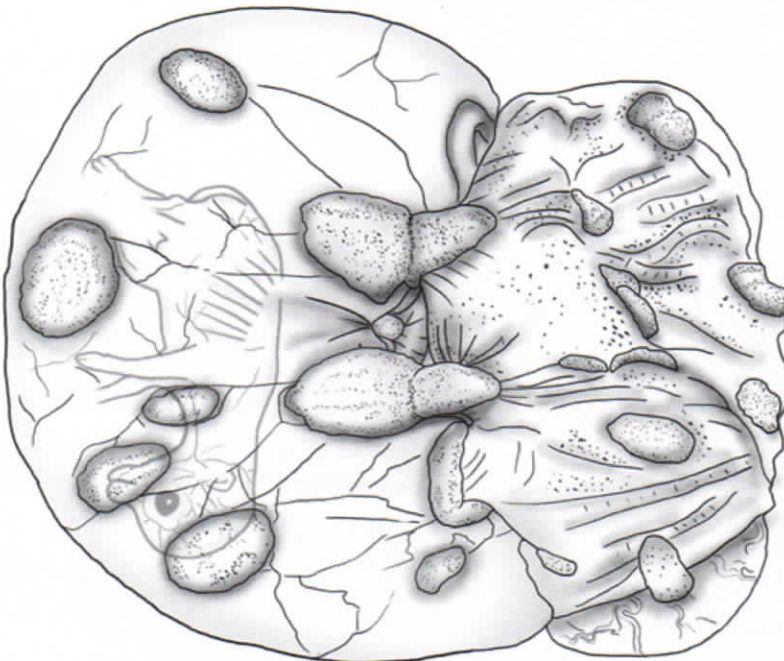

1. El nombre de la estructura que conforma la unión de un cotiledón y una carúncula es: _____
y su función principal es: _____

2. Según la distribución de vellosidades, esta placenta se puede clasificar como: _____

6. Dibuja, colorea y aprende

Haz un dibujo donde se muestren las seis capas de tejido de la placenta epiteliocorial; luego, coloréalo, teniendo en cuenta que cada una de estas capas debe llevar un color diferente. Señala y explica, la manera cómo este tipo de placenta puede clasificarse como sindesmocorial.

